

最近の一般矯正の例
20代前半女性



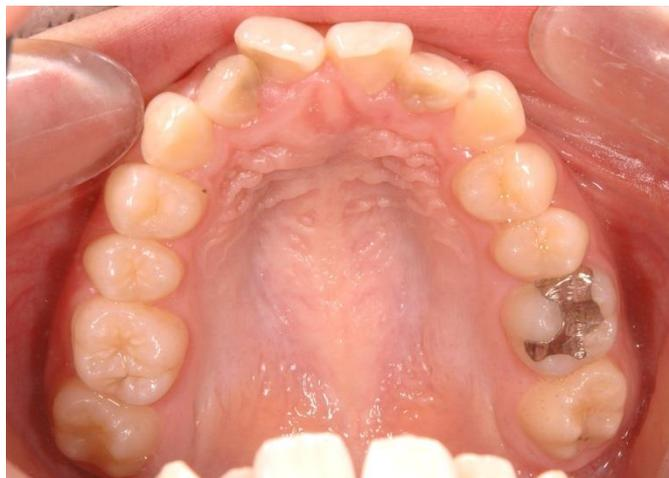

2007. 8. 11:初診時



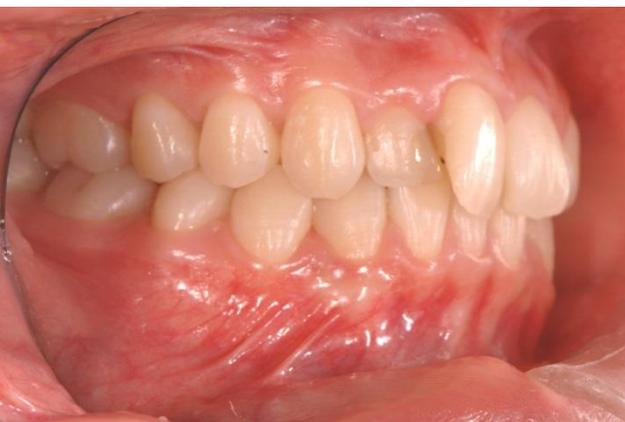

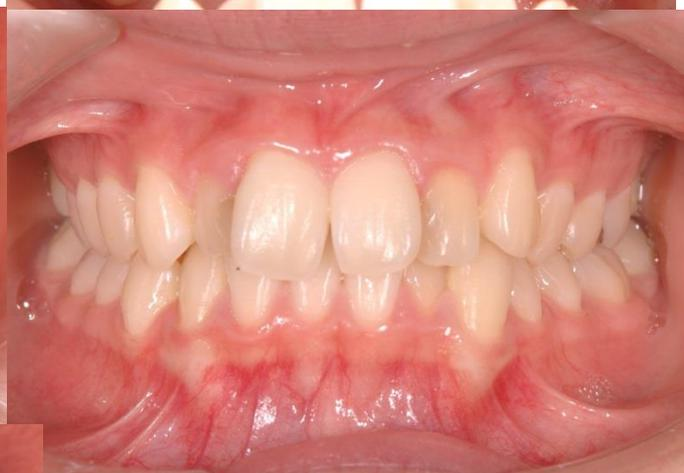

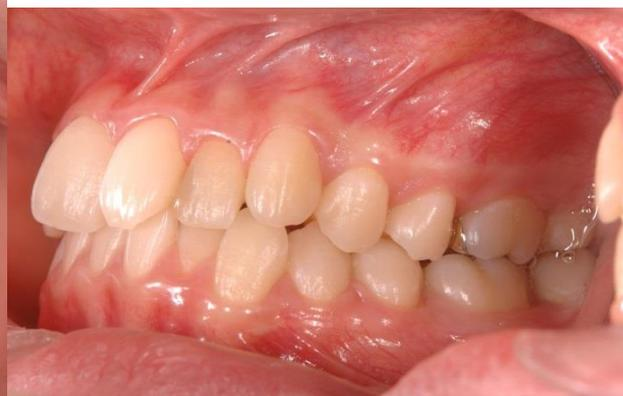

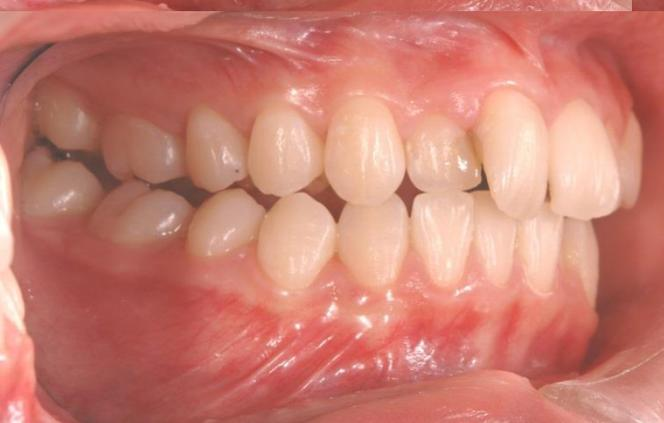

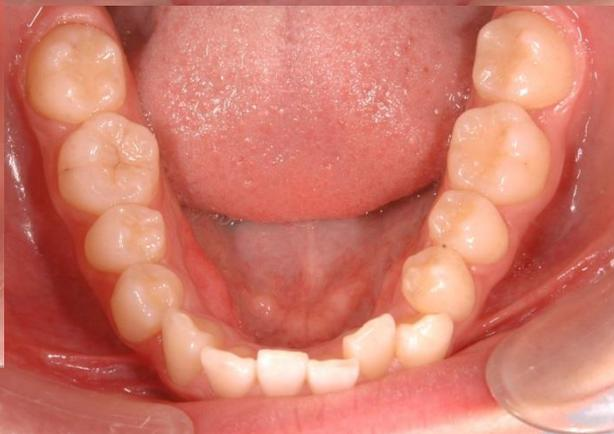

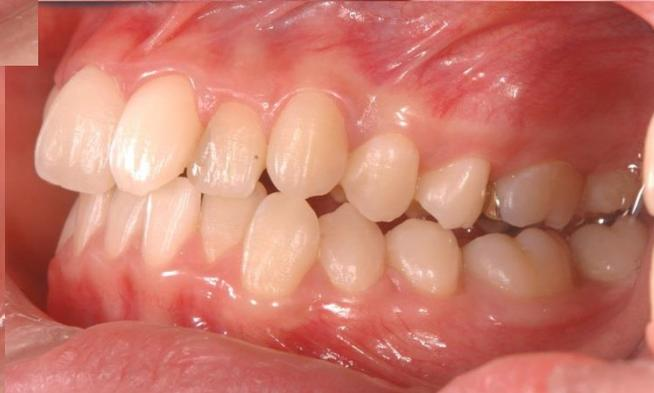

表側に装置を付ける矯正も透明な装置をつけたりして目立たないように治療できます。

ミニインプラント

ミニインプラント





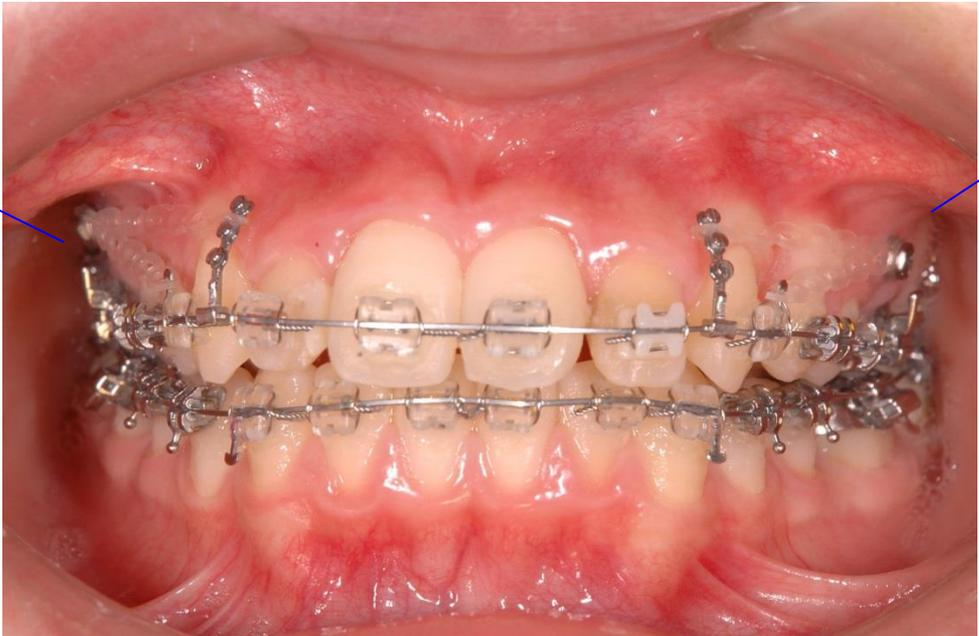

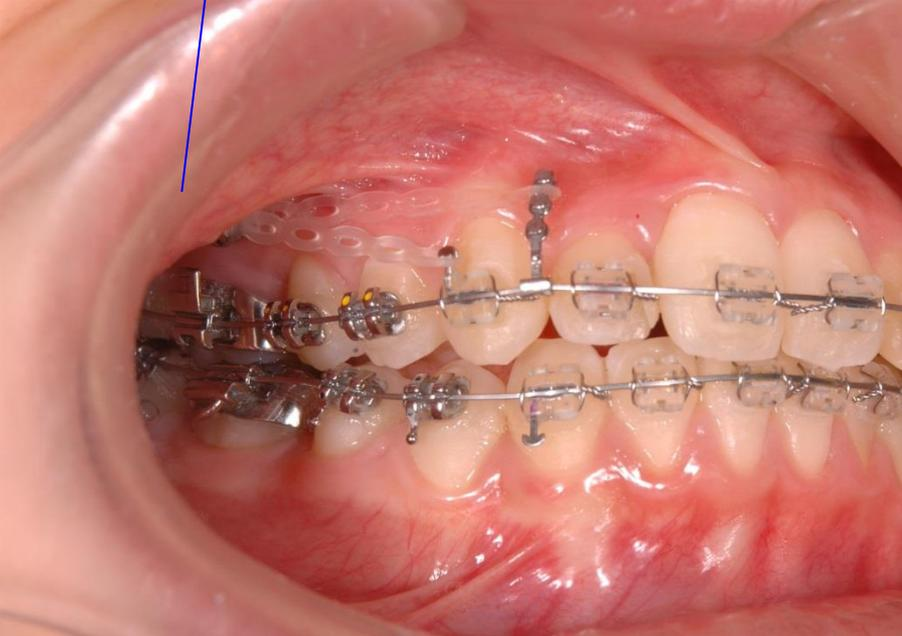

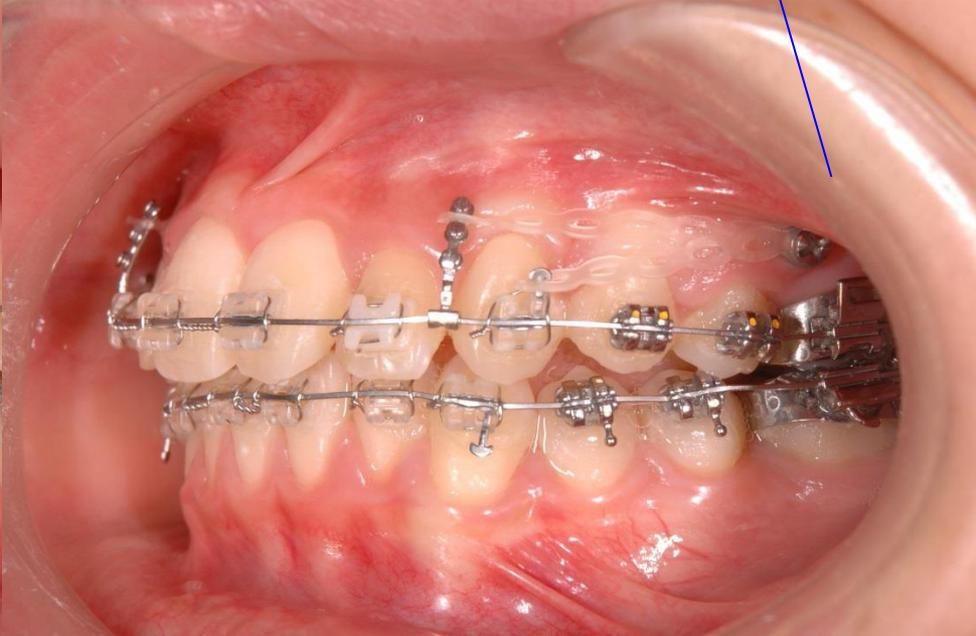

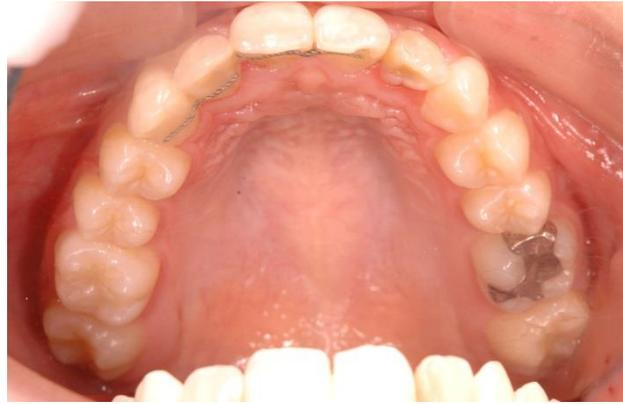

2008. 12. 1



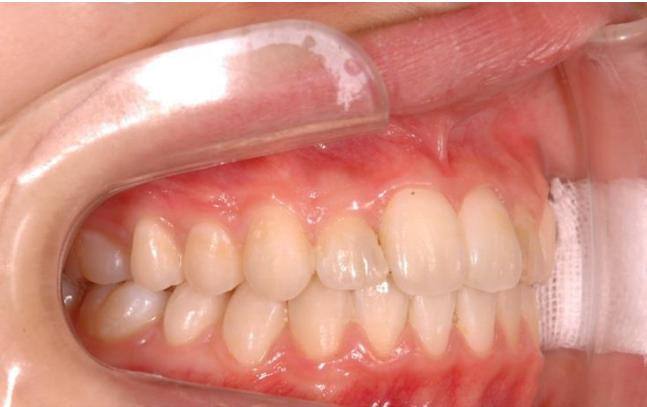

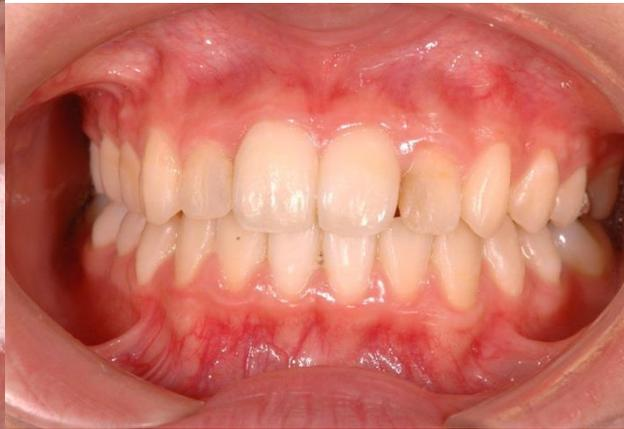

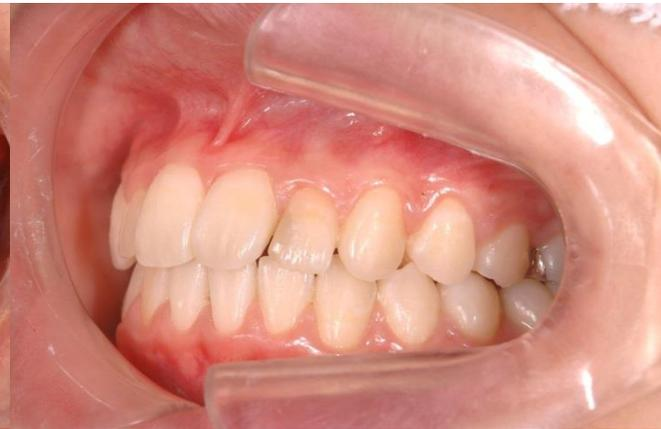

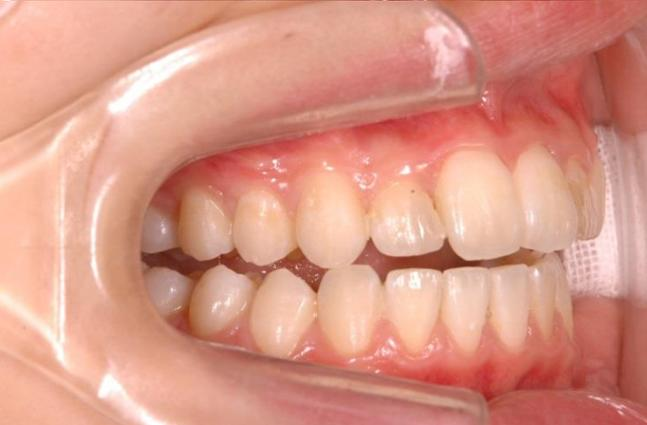

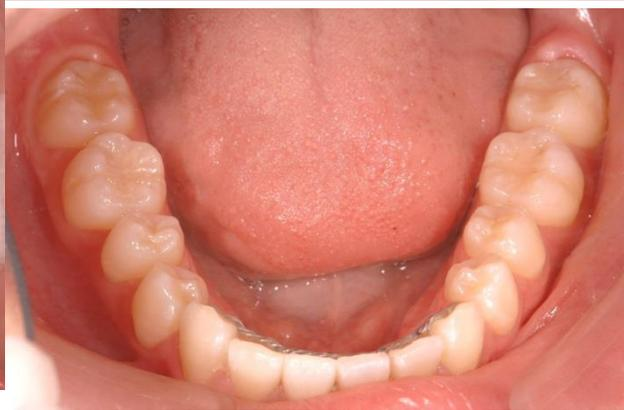

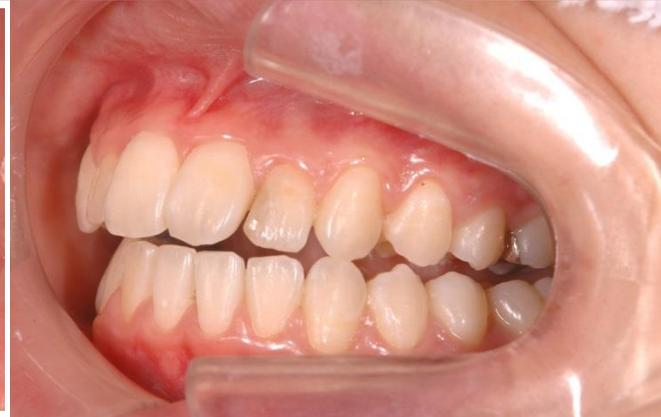

治療期間約1年位(非抜歯)で矯正が終了しました。